



***I JORNADA PAULISTA DE FISIOTERAPIA
EM CÂNCER DE MAMA***

Dra. Carla Pereira

fisioocarlapereira@gmail.com

✓ **HHGC, 53 anos, QUART E há 1 ano, Ca ductal infiltrante, com linfadenectomia axilar.**

AP: 13/24 linfonodos com metástase

3 linfonodos com ruptura da cápsula linfonodal

- **1º ciclo QT (janeiro/2008) - houve extravazamento**

da droga causando:

- Esclerose e fibrose de tecidos, músculos flexores de punho direito, e extensores de metacarpos

- ✓ Após 3 meses procurou o serviço de fisioterapia no Hospital Pérola Byington

- ✓ Quando a paciente chegou no serviço de fisioterapia apresentava:
 - Dor
 - Edema em mão e antebraço
 - Limitação de movimento da articulação do punho e dedos da mão direita.
 - Fibrose na região proximal dos músculos flexores e extensores de punho e dedos da mão direita
 - Retração e aderência de tecidos

Quadro clínico – antes do tratamento fisioterapêutico



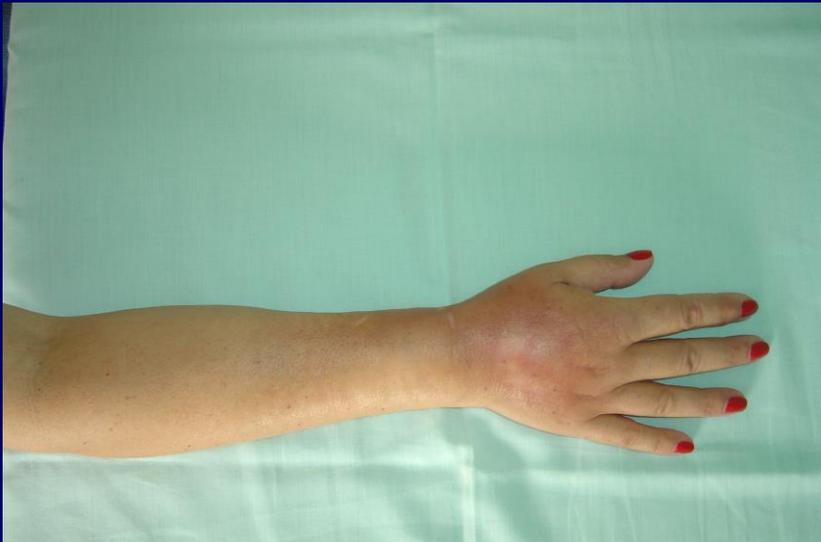

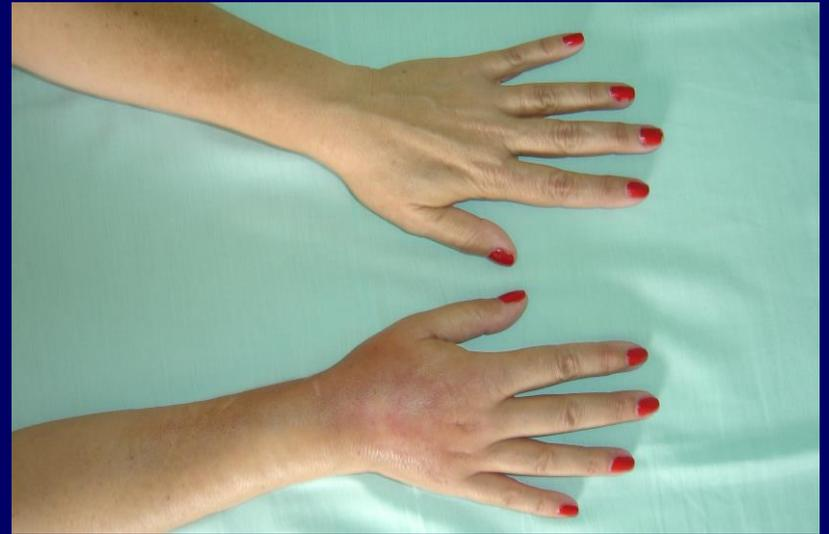

Quadro clínico – antes do tratamento fisioterapêutico



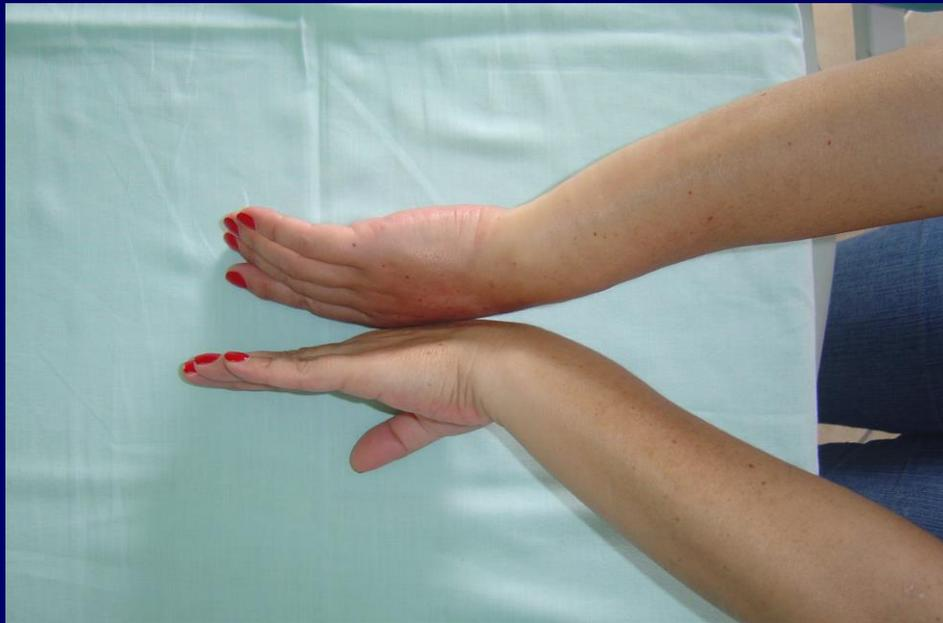

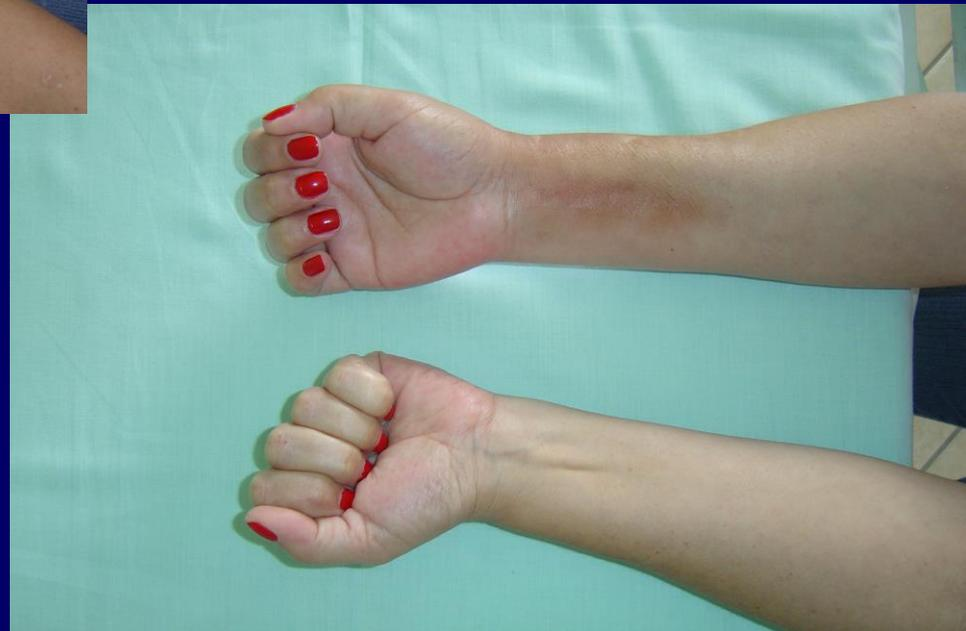

Quadro clínico – antes do tratamento fisioterapêutico



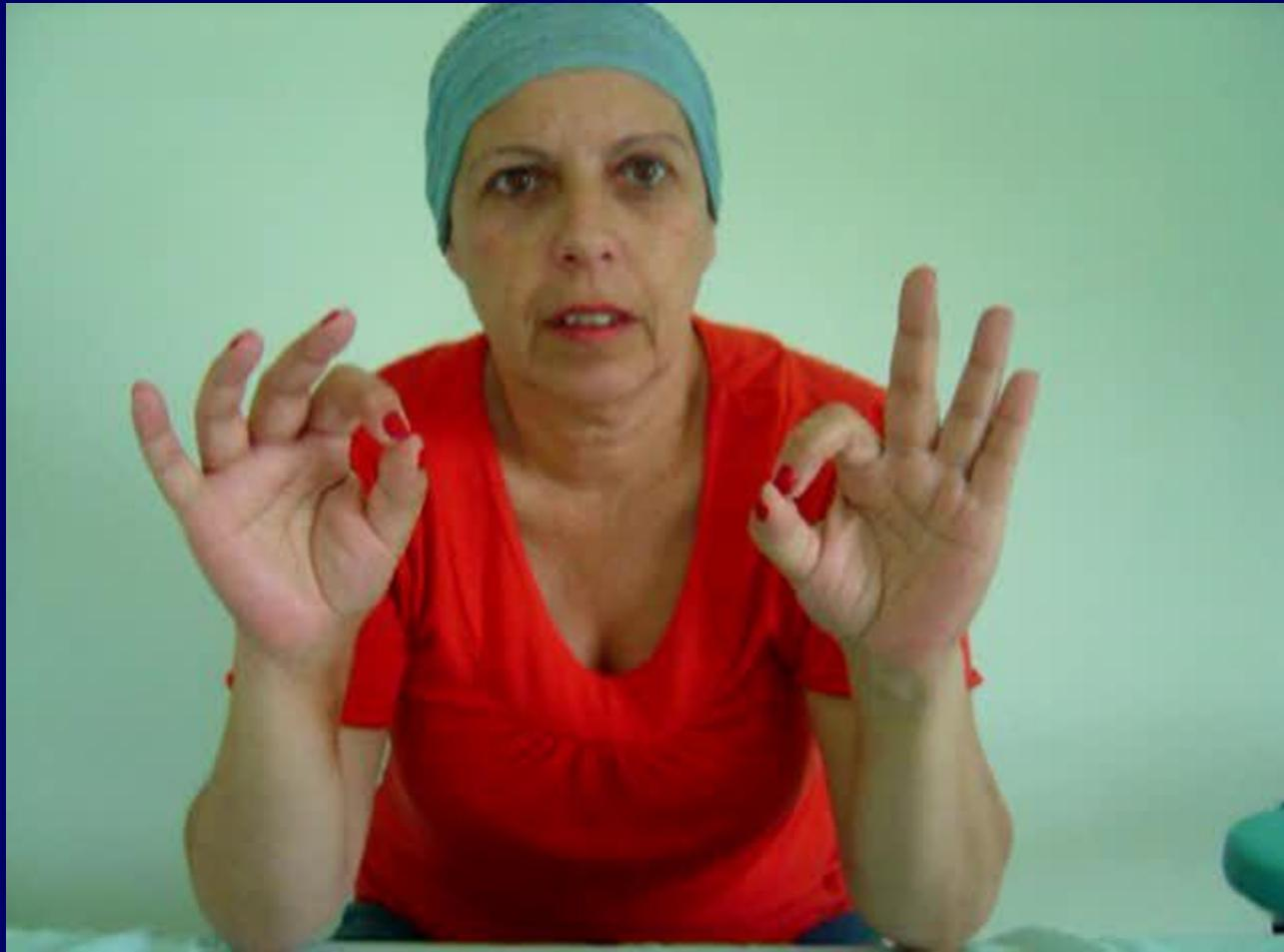

Tratamento fisioterapêutico

- ✓ **Massoterapia**
- ✓ **Manipulação tecidual**
- ✓ **Alongamento**
- ✓ **Linfoterapia**
- ✓ **Eletroterapia**

U.S.

TENS

Quadro clínico – antes e após do tratamento fisioterapêutico



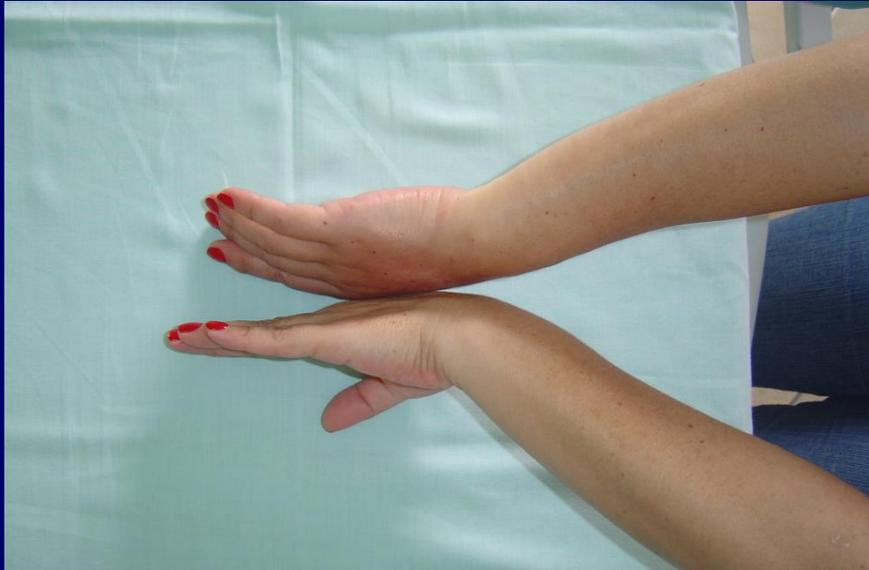

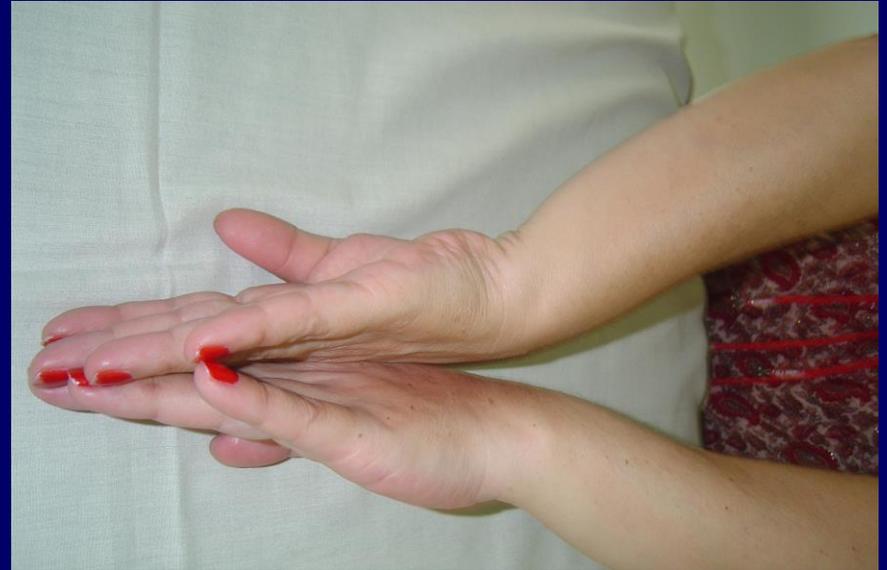

Quadro clínico – antes e após do tratamento fisioterapêutico



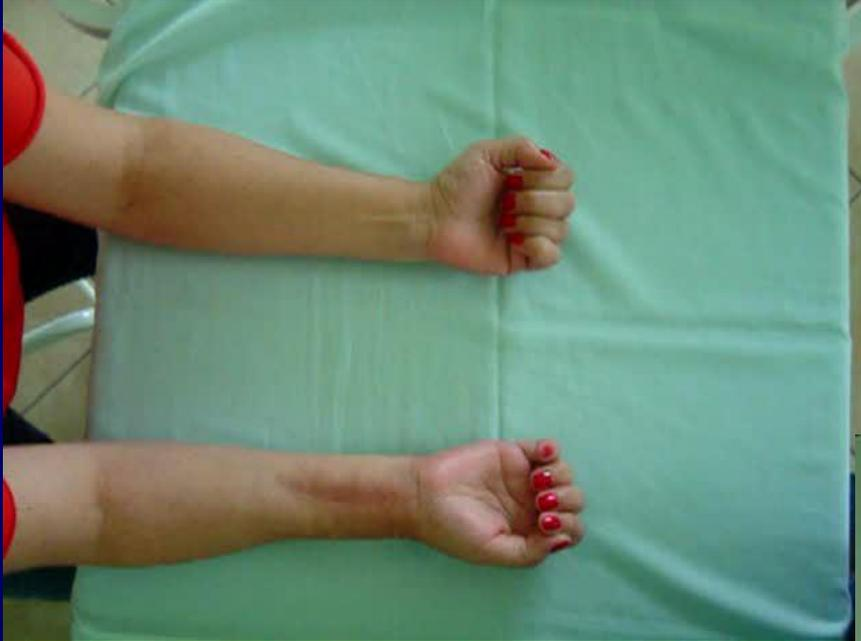

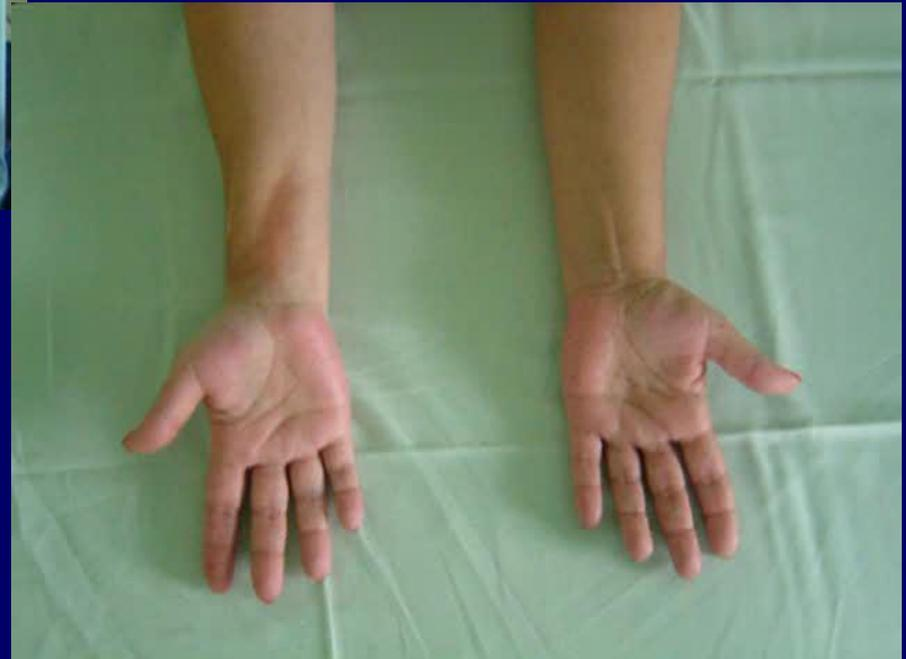

Quadro clínico – antes e após do tratamento fisioterapêutico





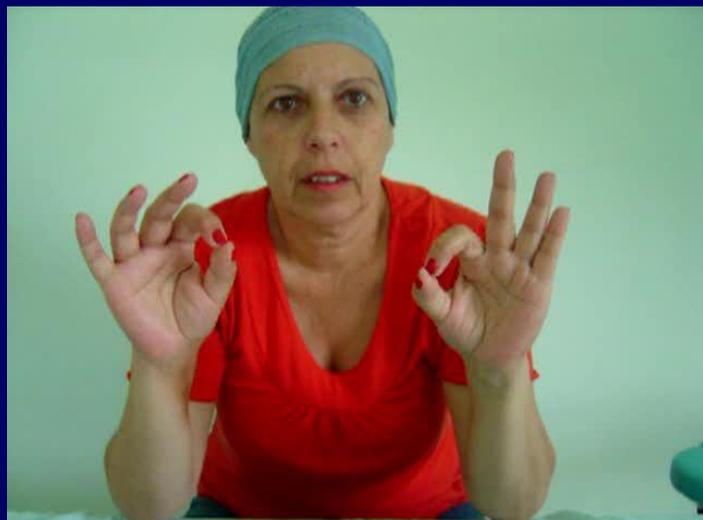

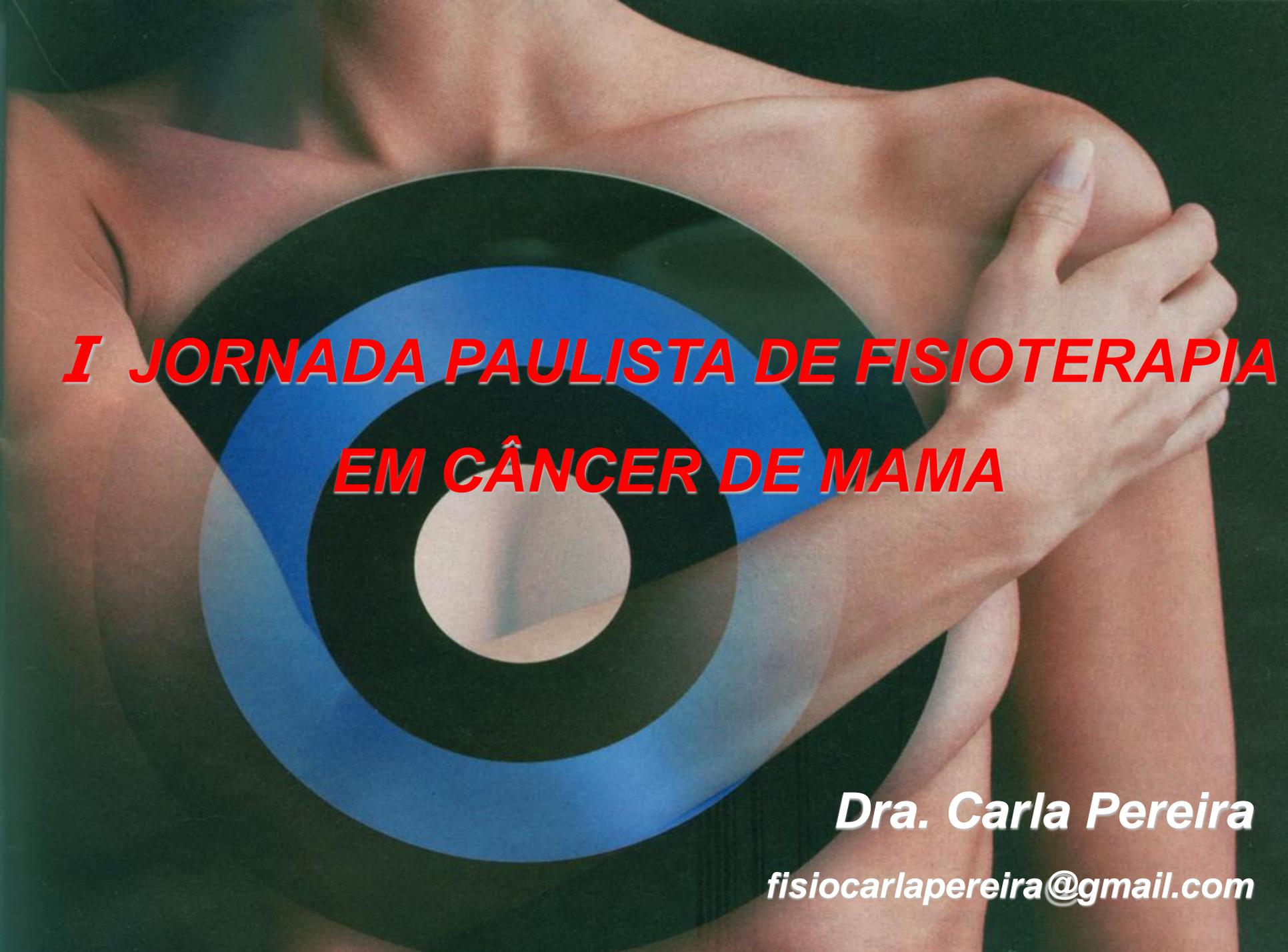

***I JORNADA PAULISTA DE FISIOTERAPIA
EM CÂNCER DE MAMA***

Dra. Carla Pereira

fisiocarlapereira@gmail.com